



ORAȘUL ȚICLENII
Primăria Orașului Țicleni

Adresa: Strada Petroliștilor, nr. 769, orașul Țicleni,
judetul Gorj, cod poștal 215600, România
Tel: +40.253.234361 Fax: +40.253.234333
E-mail: primaria_ticleni@yahoo.com
www.primarieticleni.ro



Nr. 14720 din 07.11. 2022

REFERAT DE APROBARE

La proiectul de hotărâre privind acordarea unui ajutor de urgență

doamnei Preda Doina

- cererea nr. 14599 din 03.11.2022 a doamnei Preda Doina cu domiciliul în orașul Țicleni, str. Petroliștilor, nr. 726 și documentele medicale anexate prin care se solicită acordarea unui ajutor financiar de urgență în vederea rezolvării unor probleme de sănătate;
- prevederile art. 28 alin. 2 din Legea nr. 416/2001 privind venitul minim garantat, republicată cu modificările și completările ulterioare **(2) „Primarii pot acorda ajutoare de urgență familiilor și persoanelor care se afla în situații de necesitate cauzate de calamități naturale, incendii, accidente, precum și pentru alte situații deosebite, stabilite prin hotărâre a consiliului local.”**

Conform alineatului 5 al aceluiași articol „fondurile necesare pentru plata ajutorului de urgență acordat de primari, prevăzut la alin. (2), precum și ajutoarele prevăzute la alin. (4) se suportă din bugetul local.”

Din documentele medicale anexate, referatul de specialitate al Compartimentului Asistența Socială dar și din ancheta socială efectuată, reiese necesitatea sprijinirii susnumitei care se confruntă în prezent cu o situație dificilă și în același timp delicată din punct de vedere al sănătății, situația în care se află în prezent fiind una deosebită.

Față de cele prezentate, vă rugăm domnilor consilieri să analizați și să aprobați proiectul de hotărâre privind acordarea unui ajutor de urgență, în cuantum de 5000 lei pentru doamna Preda Doina, necesar efectuării de investigații medicale/ intervenții chirurgicale/ procurarea de medicamente / efectuarea tratamentelor medicale de specialitate și respectarea tuturor recomandărilor medicale.

Primar,
Radu Constantin





ORAȘUL ȚICLENII
Primăria Orașului Țicleni

Adresa: Strada Petroliștilor, nr. 769, orașul Țicleni,
judetul Gorj, cod poștal 215600, România
Tel: +40.253.234361 Fax: +40.253.234333
E-mail: primaria_ticleni@yahoo.com
www.primarieticleni.ro



Nr. 14721 din 07.11. 2022

RAPORT DE SPECIALITATE

La proiectul de hotărâre privind acordarea unui ajutor de urgență pentru efectuarea de investigații medicale/ intervenții chirurgicale/ procurarea de medicamente / efectuarea unui tratament medical de specialitate,
doamnei Preda Doina

Asistenta socială are ca obiectiv principal protejarea persoanelor care datorită unor motive de natură economică, fizică, psihică sau socială, nu au posibilitatea să-și asigure nevoile sociale, să își dezvolte capacități și competențe pentru integrare socială.

Drepturile la asistență socială se acordă la cerere sau din oficiu și se stabilesc în condițiile prevăzute de legile speciale care le reglementează.

Având în vedere 14599 din 03.11.2022 a doamnei Preda Doina cu domiciliul în orașul Țicleni, str. Petroliștilor, nr. 726 și documentele medicale anexate prin care se solicită acordarea unui ajutor financiar de urgență în vederea rezolvării unor probleme de sănătate;
- prevederile art. 28 alin. 2 din Legea nr. 416/2001 privind venitul minim garantat, republicată cu modificările și completările ulterioare **(2) „Primarii pot acorda ajutoare de urgență familiilor și persoanelor care se află în situații de necesitate cauzate de calamități naturale, incendii, accidente, precum și pentru alte situații deosebite, stabilite prin hotărâre a consiliului local.”**

Conform alineatului 5 al aceluiași articol **„fondurile necesare pentru plata ajutorului de urgență acordat de primari, prevăzut la alin. (2), precum și ajutoarele prevăzute la alin. (4) se suportă din bugetul local.”**

Din documentele medicale anexate reiese faptul că de curând în luna octombrie a acestui an susnumita a fost diagnosticată cu *ganglion, regiune pelviană și coapsă*. După stabilirea acestui diagnostic s-a efectuat o intervenție chirurgicală, care a inclus și o biopsie, iar în urma analizelor s-a constatat că este vorba de o *metastază limfoganglionară* cu arii întinse de necroză.

Doamna Preda Doina se află în prezent într-o situație deosebită datorită problemelor de sănătate cu care se confruntă în prezent la care se adaugă și cele deja existente dinainte de a efectua aceste investigații medicale, în cel mai scurt timp acesta urmând să înceapă tratamentul cu citostatice.

În cazul persoanelor cu astfel de probleme de sănătate o mare importanță o are în primul rând urmarea cu strictețe a tratamentului medical recomandat, respectarea unei alimentații variate, echilibrate și complete, efectuarea investigațiilor medicale cu cele mai performante aparaturi medicale pe care din păcate le găsim mai mult în mediul medical privat, toate aceste lucruri implicând cheltuieli destul de mari, familiile trebuind să dispună

de resurse financiare care sa permita achitarea costurilor aferente, aceste lucruri fiind foarte importate pentru o cât mai buna gestionare a bolii.

Doamna Preda Doina este văduvă, este pensionara, are o pensie modestă și locuiește singură. Aceasta este cunoscută în comunitate ca o persoană foarte responsabila, gata oricând să dea o mână de ajutor, foarte muncitoare si linistita.

Față de cele prezentate, vă rugăm domnilor consilieri sa analizați și să aprobați proiectul de hotărâre privind acordarea unui ajutor de urgență, pentru doamna Preda Doina necesară efectuării de investigații medicale/ intervenții chirurgicale/ procurarea de medicamente / efectuarea tratamentelor medicale de specialitate și respectarea tuturor recomandarilor medicale.

Suma propusă spre aprobare este de 5000 lei.

Insp. Comp. As. Socială,
Pirvulete Geanina Maria

UNITATEA ADMINISTRATIV TERITORIALĂ

TICLENI

CERTIFICARE PRIMAR



ANCHETA SOCIALĂ

pentru acordarea unui ajutor de urgență

Efectuată la data de 07.11.22 pentru acordarea unui ajutor financiar de urgență

Urmare a cererii înregistrată sub nr. 14599 la data de 03.11.22 a ☐ Dlui ☒ Dnei

A1. DATE PERSONALE ALE SOLICITANTULUI/TITULARULUI

Nume P. R. E. D. E.

Prenume DOINA

CNP 254401181110

Act identitate* 01 Seria 92 Nr. 62

eliberat de SPCLER TG CARBUNESTI la data de 24.05.18

(*) Pentru cetățenii români:

BI - buletin de identitate

CI - carte de identitate

CIP - carte de identitate provizorie

P - pașaport

(*) Pentru cetățenii străini sau apatrizi:

PST - permis de ședere temporară

PSTL - permis de ședere pe termen lung

DI - document de identitate

CR - carte de rezidență

CR - carte de rezidență permanentă

A2. DATE DE CONTACT ALE SOLICITANTULUI

Strada PETROLISTilor

Nr. 726 BI Sc. Apart. Sector

Localitatea TICLENI

Judet BORY Telefon

Mobil Fax

E-mail

A3. STAREA CIVILĂ A SOLICITANTULUI

☐ Căsătorit (ă)☐ Necăsătorit (ă)☒ Văduv (ă)☐ Divorțat (ă)☐ Despărțit în fapt☐ Uniune consensuală

Alte.....

A4. NUMĂRUL DE PERSOANE DIN FAMILIE

Numărul de persoane adulte

Numărul de persoane sub 18 ani

B. DATE DESPRE LOCUINȚĂ**Model locuință:**

☒ Casă cu curte	}	☐ 1 cameră
☐ Casă fără curte		☐ 2 camere
☐ Apartament la bloc		☐ 3 camere
☐ Locuință socială		☒ 4 camere
☐ Locuință de serviciu		☐ > 4 camere
☐ Locuință de necesitate		
☐ Instituționalizat/nu are locuință		

Regimul juridic al locuinței

☒ Proprietate personală
☐ În închiriere public/privat
 Altele

Modul de dobândire al locuinței

☒ Cumpărare
☐ Moștenire
 Altele

**Tipul
locuinței**

☒ TIP A	construcția cu structura de rezistență din beton armat, metal, lemn, piatră, cărămidă arsă sau din orice alte materiale rezultate în urma unui tratament termic și/sau chimic
☐ TIP B	construcția cu pereți exteriori din cărămidă nearsă sau din orice alte materiale nesupuse unui tratament termic și/sau chimic

Dacă are încheiată☒ Nu**poliță de asigurare a
locuinței?**☐ Da, la societatea

Nr. poliță Din data de

K. MOTIVUL SOLICITĂRII AJUTORULUI DE URGENTĂ

Rezolvarea problemelor de sănătate cu care se confruntă în prezent.

L. PREJUDICII CONSTATATE

nu este cazul.

M. CONCLUZIISe propune ☒ acordarea ☐ neacordarea ajutorului de urgență

MOTIVAȚIA: Efectuarea tratamentului medical realizat de medici, efectuarea investigațiilor medicale pentru o cât mai bună gestionare a bolii implică multe cheltuieli suplimentare iar situația de sănătate este într-o situație financiară precară în acest moment.

AM LUAT LA CUNOȘTINȚĂ

ÎNTOCMIT Simona GeamănaSOLICITANT PRIMA DOINĂ

SEMNĂTURA



SEMNĂTURA

cdy

ȚICLENII 14599

03.11.2022
Căminaritate
Secreter, Aristotel Lăcăb
propun suma de 5.000 R

Domnule Primar,



Subsemnata Preda Doina, domiciliată în orașul Țicleni, str. Petroliștilor, nr. [redacted] județul Gorj, vă rog să-mi aprobați prezenta cerere prin care solicit acordarea unui ajutor financiar de urgență care-mi este necesar pentru rezolvarea problemelor de sănătate cu care mă confrunt în prezent.

Mentionez faptul că sunt văduvă, locuiesc singură iar problemele mele de sănătate sunt de natură oncologică.

Vă mulțumesc!

03.11.2022

Semnatura,



Domnului Primar al orașului Țicleni, județul Gorj

Spitalul Judetean de Urgenta Tg. Jiu
Laborator de radiologie si imagistica medicala
Str. Progresului, nr.18, Tg. Jiu, jud. Gorj
Tel: 0253/243315

NUME : Preda

PRENUME: Doina

VARSTA: 68 ani

DATA: 2 /8/2022 / 1680-1681

DIAGNOSTIC DE TRIMITERE : adenopatie inghinala dreapta

Examinarea CT torace, abdomen si pelvis nativ si post contrast
evidentiaza :

-blocuri adenopatie inghinal drept cu fenomene de adenita , diametrul axial maxim de 43/30mm, priza iodofila neomogena ;limfonodul de 18,5mm inghinal sting ,sinus grasos .

- sin drept ,sting ,fara modificari notabile de structura ;limfonoduli milimetrici .
- plamini normal expansionati ,citeva modificari fibrotice in benzi si traiecte bronsice dilatate cilindric ,continut aerice, infrahilar bilateral ;fara noduli suspecti;fara ingrosari notabile pleurale .
- fara adenopatii mediastinale notabile ,maxim 10mm fereastra aorto-pulmonara; limfonoduli infracentimetrci axilar bilateral ,centru grasos .
- fara colectii pleurale .
- fara fluid pericardic ; cord in limitele virstei .
- tiroida dimensiuni ,iodofilie normale .
- ficat cu dimensiuni normale ,contur regulat , fara procese focalizate ;fara dilatatii de CBIH;
- colecist destins ,fara calculi radioopaci ; coledoc dimensiuni normale ,fara imagini de calculi radioopaci;
- VP, VS, VMS calibru normal ,omogen opacifiate ;
- pancreas fara procese focalizate , fara colectii peripancreatice , Wirsung nedilatat;
- moderata splenomegalie 13mm ;
- fara acumulari fluide abdomino-pelvin ;
- glande SR normale .
- rinichi dimensiuni , parenchim normal bilateral ;fara calculi radioopaci; fara dilatatii sistem pielocaliceal;functie normala bilateral ;
- vezica urinara in repletie ,continut omogen .
- uter involuat .
- diverticuli milimetrci colonici ,necomplicati
- fara adenopatii patologice abdominale ;microadenopatii retroperitoneale ,pelvine .
- modificari degenerative vertebrale toracale si lombare ;calcificari grosiere platouri discale vertebre L3 ,L4 ,spatiul intervertebral diminuat .

Consult hematologie .

Dr. Vilcoșanu Otilia

Dr. OTILIA VILCOȘANU
MEDIC PRIMAR RADIOLOGIE SI
IMAGISTICA MEDICALA
COP 66-1366



Centrul de Excelență în Ultrasonografie DOCTOR VANCU
MEDICINA INTERNA
ECOGRAFIE 4D + ELASTOGRAFIE AVANSATA + A.B.V.S.
Siemens ACUSON S2000
Calea Bucuresti BL. M 8B, et. IV, ap. 10, tel: 0251.415.341

Buletin ecografic nr. 1708/01.09.2022

PREDA DOINA, 68 ani

Ficat – cu diam. ap LS = 75mm, diam. prerenal LD = 130mm, structura difuz neomogena, reflectogena, cu atenuare posterioara prezenta corespunzatoare unei steatoze gr. I in examinarea standard, cu viteze elastometrice ARFI echivalente unui status fibros F0.

Colecist – cu volum mediu, aspect hipoton, fara calculi.

CBP, VP – calibru normal.

Pancreas – omogen reflectogen.

Splina – 122/42.5/55mm, cu viteze elastometrice ARFI, cu o medie sub 2.50m/s.

Ambii rinichi – dimensiuni si structura in limite normale, fara imagini de calculi cu potential obstructiv, fara dilatatii pielo-caliceale.

Vezica urinara – cu peretii supli, continut clar.

Uter – hipotrofic, cu suprafata boselata, difuz hipoecogen.

Ovare nevizualizabile.

Dupa adm. a aprox. 200 ml apa, stomac tractionat in hipocondrul stang, cu aspect hipertonic, hiperkinetic, cu spasme etajate, cu peretii uniform ingrosati, diam. parietal pana la 10mm, cu hipertrofia stratului mucos.

Periliac drept, adenopatii cu axul lung 35mm, difuz hipoecogene, vascularizate periferic, cu scor elastografic calitativ 3, cu raport VTI unitar si ARFI supraunitar, cu viteze elastometrice pana la 4.67m/s.

Inghinal drept, formatiune ovalara, relativ bine delimitata, neomogena, hipoecogena, 40/24/28mm, bogat vascularizata, cu semnal Doppler mixt, cu scor elastografic calitativ 2/3, la un coeficient de achizitie 65, cu raport VTI si ARFI supraunitar, cu viteze elastometrice in VTIQ neuniform crescute periferic, pana la 8.54m/s, cu o medie central, de 4.20m/s; supero-medial, inghinal, alta formatiune, cu diam. 27/20/25mm, cu aceleasi caracteristici morfologice si elastografice; alte formatiuni similare, dispersate de-a lungul canalului inghinal, cu axul lung pana la 15mm, cu aceleasi caracteristici morfologice si elastografice, specific unor formatiuni patognomonice limfatice; alte doua adenopatii cu axul lung pana la 9mm, cu hil grasos, cu corticala pana la 4mm, cu caracter reactiv.

Inghinal stang, rare adenopatii pana la 8mm, cu hil grasos, cu corticala sub 3mm, specific unor ganglioni de statie.

Examinator,

M. Vancu, M.D.

ANGELA VANCU
doctor in stiinta medicale
medic primar boli de ficat
457247

REZULTAT EXAMINARE PRIN REZONANTA MAGNETICA

Data: 19.08.2022

Date de identificare pacient

Nume, Prenume	Preda Doina		
CNP		Varsta	Sex
		68 ani	F
Trimis de	Dr. Ifaramedicsolicitant		
Diagnostic de trimitere			
Examinari efectuate	RMN PELVIN NATIV SI CU SUBSTANTA DE CONTRAST		

Rezultat clinic

IRM pelvis nativ si postcontrast

Rezultat

Uter : regiune cervicala cu dimensiuni si semnal normale
endometru subtire in hipersemnal omogen T2
miometru cu grosime si semnal normale

Ovare hipotrofice

Fara revarsat lichidian intraperitoneal.

Adenopatii hipogastrice si inghinale drepte rotund -ovalare ,heterogene ,cu focare de necroza ,pseudochistice, incluse si fenomene inflamatorii periganglionare

Concluzii

Adenopatii metastatice hipogastrice si inghinale drepte

Medic Examinator

LACATUSU EUGEN

Semnatura si Parafa

Dr. Lăcătușu Eugen
MEDIC PRIMAR RADIOLOG
COD 675877



SPITALUL CLINIC
COLTEA
Bd. IC Brătianu, Nr. 1
Sector 3, București
Tel. 021 3874100

**Buletin ANATOMO -
PATOLOGIC**
Nr. Registru: 487338-345
Data și ora cererii: 07/10/2022 11:28

Cod cerere: AA3340

Nume și Prenume: **PREDĂ
DOINA**

Varsta: 68 ani - 6 luni - 7
zile

Gen: F Medic: **ANGELA BLAJIN**

C.N.P. 2540424181149

Cod pacient:
422800000240160

Locul recoltării: Secția: Bloc Operator S2 CH
Salon:

Adresa: Petrolistilor, TICLEN, GORJ

Piesa trimisa

1 - GANGLION INGHINAL DREPT

Diagnostic clinic:

Adenopatie inghinală dreaptă

HISTOPATOLOGIE - VALIDAT DE: HALCU GEORGIAN LA ORA: 31/10/2022 14:06

Examen Histopatologic

REZULTATE

Examen Histopatologic

Examen macroscopic: Fragment tisular nodular cu dimensiuni de 6 3/2/2 cm, pe secțiune aspect albicios-cenusiu, compact, cu zone galbui și zona chistică (hemoragică)

487 338-342 transa 1

487 342 transa 2

487 344-345 transa 3

Examen microscopic: Limfoganglion cu arhitectură complet înlocuită de o proliferare tumorală cu pattern solid, alcătuită din celule epitelioide, cu citoplasma eozinofilă/palidă, focal spumoasă și cu nuclei hiperromi, hipertrofici, cu contur neregulat, cu relativ frecvente mitoze atipice, arii întinse de necroză intratumorală

Concluzie: Aspectul histopatologic este compatibil cu o metastază limfoganglionară de carcinom nediferențiat cu arii întinse de necroză

Comentarii: Sunt necesare teste imunohistochimice pentru diagnosticul diferențial cu o metastază limfoganglionară de melanom – bloc de parafină cu numărul 487342 și 487344

De corelat cu datele clinice și imagistice.

Medic: HALCU GEORGIAN

  loredana coman <loredana.coman@gmail.com>

Transfer suma in contul Trezoreriei Tg-Carbunesti pentru or.Ticleni
1 mesaj

loredana coman <loredana.coman@gmail.com>
Către: primaria_ticleni@yahoo.com

Redirectionare la luminita.pinosanu@btrl.ro geanina.mirsu@btrl.ro laura.berca@btrl.ro

Va rugam sa transferati suma de 435,00 lei in contul RO41TREZ337503002X002241 deschis la Trezoreria Tg-Carbunesti pentru or.Ticleni, ca urmare a platilor online efectuate de catre contribuabili.

Va multumim!
Primar,
Radu Constantin



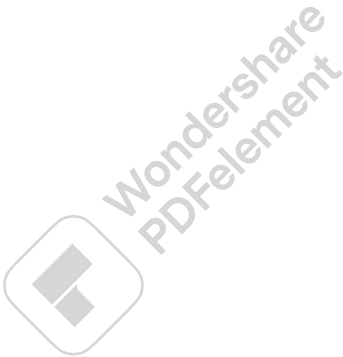

Spitalul Clinic Coltea
Sectia: Chirurgie generala

DECONT DE CHELTUIELI

Pacient: [REDACTED]
CNP: [REDACTED]
Adresa: Jud. GORJ Loc. TICLENI Str. Petrolistilor Nr. 726 Bl. Apt.
Diagnosticul principal: M67.45 - Ganglion, regiune pelviana si coapsa
Nr. zile spitalizare pe caz externat: 4 (06/10/2022-10/10/2022)

1. Cheltuieli aferente spitalizarii (exclusiv cele din art.3 din ordin)(Nr. zile de spitalizare * tarif / zi de spitalizare)
2. Cheltuieli pentru hrana (alocatia de hrana * nr. zile spitalizare)
3. Cheltuieli pentru medicamente pe perioada spitalizarii (cf. art.3 din ordin)
 - 3.1. Cheltuieli pentru medicamente din urgenta
 - 3.2. Cheltuieli pentru medicamente in UPU inainte de internare
 - 3.3. Cheltuieli pentru medicamente in UPU dupa internare
 - 3.4. Cheltuieli pentru medicamente din gestiuni non-pns
 - 3.5. Cheltuieli pentru medicamente din gestiuni de pns
4. Cheltuieli pentru materiale sanitare (cf. art.3 din ordin)
 - 4.2. Cheltuieli pentru materiale in UPU inainte de internare
 - 4.3. Cheltuieli pentru materiale in UPU dupa internare
 - 4.4. Cheltuieli pentru materiale din gestiuni non-pns
 - 4.5. Cheltuieli pentru materiale din gestiuni de pns
5. Analize de laborator (cf. art.3 din ordin)
 - 5.1. Analize laborator in UPU inainte de internare
 - 5.2. Analize laborator in UPU dupa internare
6. Alte investigatii (cf. art.3 din ordin)
 - 6.1. Alte investigatii in UPU inainte de internare
 - 6.2. Alte investigatii in UPU dupa internare

TOTAL CHELTUIELI

30730.08 RON
528.00 RON
339.91 RON
0.00 RON
0.00 RON
0.00 RON
339.91 RON
0.00 RON
0.00 RON
0.00 RON
0.00 RON
0.00 RON
0.00 RON
0.00 RON
373.00 RON
0.00 RON
0.00 RON
32.00 RON
0.00 RON
0.00 RON
32002.99 RON



Primăria
Capitala

ASSM

SPITALUL CLINIC COLTEA

BILET DE IESIRE DIN SPITAL/SCRISOARE MEDICALA

Data eliberării: 10/10/2022

Sectia: Chirurgie generala

Perioada internării: 06/10/2022 10:40 - 10/10/2022 10:45

Medic: Dr. BLAJIN ANGELA

FO
31224Urgenta ☐ NU

NUMELE PREDA	Diagnostice formulare libera: ADENOPATIE FEMURALA Diagnostic principal (DRG Cod 1): M67.45 Ganglion, regiune pelviana si coapsa Diagnostice secundare (DRG): 1. R16.1 - Splenomegalie, neclasificata altundeva 2. I10 - Hipertensiunea esentiala (primara) 3. I34.0 - Insuficienta mitrala (valva) 4. I35.1 - Insuficienta (valva) aortica 5. K57.32 - Diverticulita intestinului gros fara perforatie sau abces si fara mentionarea hemoragiei Stare la externare: vindecata
PRENUMELE DOINA	
VIRSTA 68 ani si 6 luni	
CNP [REDACTED]	
CASA ASIGURARE CJAS GORJ	
GORJ,	
ADRESA TICLENI,	
Petrolistilor nr. 726	
LOC DE MUNCA / OCUPATIA \ pensionar	
CATEGORIA DE ASIGURAT Pensionar pentru limita de varsta	
NUMAR DE ASIGURAT	
TELEFON 0728850414	

EPICRIZA

Pacienta, in varsta de 68 de ani, cunoscuta cu splenomegalie, diverticuli colonici, modificari degenerative L3-L4, HTA gr II, regurgitare mitrala, regurgitarea aortica, se prezinta pentru formatiune tumorala la nivelul inghino-femural, care au crescut in volum, asociind durere spontana si la palpare, la efort fizic intens. Pacienta se interneaza in vederea investigatiilor si tratamentului de specialitate.

Examen clinic:

Abdomen suplu, depresibil, mobil cu miscarile respiratorii, nedureros spontan, fara semne de iritatie peritoneale, tranzit intestinal prezent pentru materii fecale si gaze.

La nivelul fosci inghinale, bilateral, multiple formatiuni tumorale de aproximativ 0,3-1,5 cm diametru, nedureroase spontan si dureroase la palpare, aderente la tesuturile adiacente.

La nivelul inghino-femural se deceleaza un bloc adenopatic de aproximativ 8/6 cm diametru, nedureros spontan, dureros la palpare, aderent la planurile superficiale si profunde.

Pe data de 07.10.2022, sub rahianestezie-Dr. Aldabsheh I., se practica excizie bloc adenopatic, drenaj, cu evolutie postoperatorie favorabila.

RECOMANDARI/REGIM/MEDICATIE

Pacienta se externeaza in stare generala buna, OTS, constienta, cooperanta, afebrila, stabila hemodinamic si respirator, abdomen nedureros spontan sau la palpare, fara semne de iritatie peritoneale. Plaga supla, in curs de vindecare

Recomandari:

- regim igienico-dietetic
- igiena locala a plagii
- evitarea efortului fizic intens, traumatismelor locale

-revine la control pe data de 20.10.2022, ora 8:30, la camera de garda, pentru suprimarea firelor si pentru interpretarea rezultatelor examenului HP

PROTOCOL

VCO 1005 din 07.10.2022

INVESTIGATII PARACLINICE IN CURSUL INTERNARII**Cod Cerere/
Data****Investigatii****Indicatie de revenire pentru internare:**

- ☐ Da, revine pentru internare in termen de zile
- ☒ Nu, nu este necesara revenirea pentru internare.

Se completeaza obligatoriu una din informatiile:

- ☐ S-a eliberat prescriptie medicala
- ☐ Nu s-a eliberat prescriptie medicala deoarece nu a fost necesar
- ☒ Nu s-a eliberat prescriptie medicala

Se completeaza obligatoriu una din informatiile:

- ☐ S-a eliberat concediu medical la externare
- ☐ Nu s-a eliberat concediu medical la externare deoarece nu a fost necesar
- ☒ Nu s-a eliberat concediu medical la externare

Se completeaza obligatoriu una din cele doua informatii:

- ☐ S-a eliberat recomandare pentru ingrijiri medicale la domiciliu/paliative la domiciliu
- ☒ Nu s-a eliberat recomandare pentru ingrijiri medicale la domiciliu/paliative la domiciliu, deoarece nu a fost necesar

Se completeaza obligatoriu una din cele doua informatii:

- ☐ S-a eliberat prescriptie medicala pentru dispozitive medicale in ambulatoriu
- ☒ Nu s-a eliberat prescriptie medicala pentru dispozitive medicale in ambulatoriu deoarece nu a fost necesar

Medicul sef sectie,**Dr. BURCOS TRAEAN**
Medic Chirurgie generala**Medicul curant,****Dr. BLAJIN ANGELA**
Medic Chirurgie generala

Dr. Blajin Angela
Medic Primar
Chirurgie generala





ASSM

SPITALUL CLINIC COLTEA

Denumire Furnizor: SPITALUL CLINIC COLTEA
 Medic: BLAJIN ANGELA
 Contract/ conventie nr.: U0035/2021
 CAS CAS-B

ANEXA 43

SCRISOARE MEDICALA

Stimate(a) coleg(a), va informez ca pacientul dumneavoastra **PREDA DOINA**, nascut la data de **24/04/1954** CNP/Cod unic de asigurare **2540434181111 / 40489578963710717327**, a fost consultat in serviciu nostru la data de **06/10/2022 - 10/10/2022**, cu Nr.FO / nr din Registrul de consultatii: **31224**

Motivul prezentarii:

Diagnostic principal:

Diagnostic secundar:

M67.45 Ganglion, regiune pelviana si coapsa

I10 Hipertensiunea esentiala (primara)

I34.0 Insuficienta mitrala (valva)

I35.1 Insuficienta (valva) aortica

K57.32 Diverticulita intestinului gros fara perforatie sau abces si fara mentionarea hemoragiei

R16.1 Splenomegalie, neclasificata altundeva

Diagnostic formulare libera: ADENOPATIE FEMURALA

Anamneza:

- factori de risc

Examen clinic

- general

- local

Examine de laborator: - cu valori normale

Cod Cerere/ Data	Investigatii
2903/ 06/10/2022	Acid uric seric 7.4 3.1 - 7.8mg/dL; ALT(TGP) 25 10 - 49U/L; AST(TGO) 23 0 - 34U/L; BASO# 0.01 0 - 0.1110 ³ /μL; BASO% 0.1 0 - 1%; Bilirubina directa 0.4 0 - 0.4mg/dL; Bilirubina totala 1.11 0.2 - 1.3mg/dL; CK creatin fosfokinaza 47 30 - 135U/L; CKMB 7 0.2 - 16U/L; Creatinina serica 0.97 0.55 - 1.02mg/dL; EO# 0.02 0 - 0.410 ³ /μL; HCT 38.4 36 - 47%; HGB 13.8 12.0 - 15.0g/dL; MCH 31.9 27 - 33pg; MCHC 35.9 32 - 36g/dL; MCV 88.7 80 - 96fL; MONO# 0.44 0.3 - 0.810 ³ /μL; MONO% 5.1 2 - 10%; MPV 9.6 7 - 11fL; NRBC# 0.00 0 - 0.9910 ³ /μL; NRBC% 0.0 0 - 0.1%; PCT 0.29 0.1 - 0.35%; P-LCR 22.1 19 - 47%; PLT 296 150 - 40010 ³ /μL; Potasiu 4.01 3.6 - 5mmol/L; PT(%) 114 87 - 115%; PT(INR) 0.94 0.89 - 1.08; PT(sec) 12.8 10.7 - 15sec; RBC 4.33 4.1 - 5.410 ⁶ /μL; RDW-CV 14.5 12 - 15%; RDW-SD 46.6 39 - 52fL; Troponina 0.012 0 - 0.12ng/mL; WBC 8.60 4 - 1110 ³ /μL;
2911/ 06/10/2022	Concluzii Screening pentru portajul de tulpini de MRSA si pentru Enterobacteriaceae, Pseudomonas si Acinetobacter producatoare de carbapenemaze negativ.; - ; Concluzii Screening pentru portajul de tulpini de MRSA si pentru Enterobacteriaceae, Pseudomonas si Acinetobacter producatoare de carbapenemaze negativ.; - ;

- cu valori patologice

Cod Cerere/ Data	Investigatii
2903/ 06/10/2022	APTT(sec) 21.5 (24 - 35) sec; D-Dimer 0.76 (0 - 0.50) μg/mL; EO% 0.2 (1 - 5) %; Fibrinogen 448 (150 - 400) mg/dL; Glicemie 111 (74 - 106) mg/dL; LYMPH# 1.25 (1.3 - 3) 10 ³ /μL; LYMPH% 14.5 (20 - 45) %; NEUT# 6.88 (2.2 - 5) 10 ³ /μL; NEUT% 80.1 (43 - 65) %; PDW 10.7 (4 - 9) fL; Proteina C reactiva 0.45600 (0 - 0.32) mg/dL; Uree serică 26 (9 - 23) mg/dL; VSH 45 (6 - 20) mm/1 ora;

Examine paraclinice:

EKG

Cod Cerere/
Data

Investigatii

Cod Cerere/
Data

Investigatii

Rx

Cod Cerere/
Data

Investigatii

Altele:

Tratament efectuat:

Alte informatii referitoare la starea de sanatate a asiguratului:

Epicriza:

Pacienta, in varsta de 68 de ani, cunoscuta cu splenomegalie, diverticuli colonici, modificari degenerative L3-L4, HTA gr II, regurgitare mitrala, regurgitarea aortica, se prezinta pentru formatiune tumorala la nivelul inghino-femural, care au crescut in volum, asociind durere spontana si la palpare, la efort fizic intens. Pacienta se interneaza in vederea investigatiilor si tratamentului de specialitate.

Examen clinic:

Abdomen suplu, depresibil, mobil cu miscarile respiratorii, nedureros spontan, fara semne de iritatie peritoneale, tranzit intestin. prezent pentru materii fecale si gaze.

La nivelul fosei inghinale, bilateral, multiple formatiuni tumorale de aproximativ 0,3-1,5 cm diametru, nedureroase spontan si dureroase la palpare, aderente la tesuturile adiacente.

La nivelul inghino-femural se deceleaza un bloc adenopatic de aproximativ 8/6 cm diametru, nedureros spontan, dureros la palpare, aderent la planurile superficiale si profunde.

Pe data de 07.10.2022, sub rahianestezie-Dr. Aldabsheh I., se practica excizie bloc adenopatic, drenaj, cu evolutie postoperatorie favorabila.

Tratament recomandat :

Pacienta se externeaza in stare generala buna, OTS, constienta, cooperanta, afebrila, stabila hemodinamic si respirator, abdomen nedureros spontan sau la palparc, fara semne de iritatie peritoneale. Plaga supla, in curs de vindecare

Recomandari:

-regim igienico-dietetic

-igiena locala a plagii

-evitarea efortului fizic intens, traumatismelor locale

-revine la control pe data de 20.10.2022, ora 8:30, la camera de garda, pentru suprimarea firelor si pentru interpretarea rezultatelor examenului HP

Serie / Nr.

Data eliberare

Denumire

Cantitate

Dozaj

Forma farmaceutica

Nota: Se va specifica durata pentru care se poate prescrie de medicul din ambulatoriu, inclusiv medicul de familie, fiecare dintre medicamentele recomandate.

Indicatie de revenire pentru internare:

Da, revine pentru internare in termen de zile

Nu, nu este necesara revenirea pentru internare.

Se completeaza obligatoriu una din cele trei informatii:

S-a eliberat prescriptie medicala

Nu s-a eliberat prescriptie medicala deoarece nu a fost necesar

☐ Nu s-a eliberat prescriptie medicala

Se completeaza obligatoriu una din cele trei informatii:

☐ S-a eliberat concediu medical la externare/consultatia din ambulator caz in care se va inscrie seria si numarul acesteia

☐ Nu s-a eliberat concediu medical la externare deoarece nu a fost necesar

☐ Nu s-a eliberat concediu medical la externare

Se completeaza obligatoriu una din cele doua informatii:

☐ S-a eliberat recomandare pentru ingrijiri medicale la domiciliu/paliative la domiciliu

☐ Nu s-a eliberat recomandare pentru ingrijiri medicale la domiciliu/paliative la domiciliu, deoarece nu a fost necesar

Se completeaza obligatoriu una din cele doua informatii:

☐ S-a eliberat prescriptie medicala pentru dispozitive medicale in ambulatoriu

☐ Nu s-a eliberat prescriptie medicala pentru dispozitive medicale in ambulatoriu deoarece nu a fost necesar

(cu viza Unitatii judetene de implementare a programului, pentru diabet)

Unitate judeteană de diabet zaharat:	
Nr. inregistrare a asiguratului:	

Data:



10/10/2022 09:48:

Semnatura si
parafa medicului
BLAJIN ANGELA

Calea de transmitere:

- prin asigurat

- prin posta

*) Scrisoarea medicala se intocmeste in doua exemplare, din care un exemplar ramane la medicul care a efectuat consultatia/serviciul, iar un exemplar este transmis medicului de familie/medicului de specialitate din ambulatoriul de specialitate.

Scrisoarea medicala sau biletul de iesire din spital sunt documente tipizate care se intocmesc la data externarii, intr-un singur exemplar care este transmis medicului de familie/medicului de specialitate din ambulatoriul de specialitate, direct ori prin intermediul asiguratului;



ORAȘUL ȚICLENII

Strada Petroliștilor, nr. 769, orașul Țicleni,
judetul Gorj, cod poștal 215600, România
Tel: +40.253.234361 Fax: +40.253.234333
E-mail: primaria_ticleni@yahoo.com
www.primarieticleni.ro



RAPORT DE SPECIALITATE

Având în vedere rapoartele de specialitate nr. 14721 și 14724 din data de 07.11.2022 ale compartimentului asistență socială din cadrul Primăriei Orașului Țicleni, privind acordarea a două ajutoare de urgență pentru doamna Preda Doina și doamna Dăescu Georgiana vă prezint situația sumelor prevăzute în bugetul local pe anul 2022, cheltuite și necheltuite de la cod 570201 (ajutoare sociale în numerar) până la data prezentului raport.

Denumire	Cod indicator	Sume prevazute în bugetul local pe anul 2022 - lei	Sume cheltuite - lei	Sume necheltuite - lei
68025050 Alte cheltuieli în domeniul asistentei sociale -- – ajutoare de urgenta	570201	70000	30000	40000

Șef birou financiar contabil,

Cojocaru Maria

Întocmit,

Țircă Maria