

EXPUNERE DE MOTIVE

la proiectul de hotărâre privind alocarea sumei de 40.000 lei din fondul de rezervă bugetară constituit în bugetul local, pentru sprijinirea unei persoane fizice aflate în situație de extremă dificultate

Pornind de la principiul solidarității, expres stipulat la art. 15 din Legea nr. 273/2006 privind finanțele publice locale, actualizată, consiliul local poate aproba ajutoare către persoane fizice aflate în situații de extremă dificultate, din fondul de rezervă bugetară constituit în bugetul local.

Prin prezenta hotărâre, se propune alocarea sumei de 40.000 lei pentru intrajutorarea copilului Andrei Dumitrescu.

Andrei Dumitrescu este un băiețel de clasa a III-a, elev la Liceul de Arte Ploiești ce suferă de „Osteosarcom telangiectatic de arc costal anterior III stg.”

Față de cele prezentate mai sus, propunem aprobarea proiectului de hotărâre alăturat.

PRIMAR,

ANDREI VOLOSEVICI

- Dinel Titu	- BOLOCAN Iuliana
- NICOLESCU-LAVA MIHAIL	- GHEORGHE ADINA
- RADU MARCESCU - Hada	- POPOVICI ELISABETA
- Paul Palas	- MARCU VALENTIN
- Stancu Chirilena	- MORGHIAN COSTEL
- Limboreanu Mirela	- BOZIANU Cătălina
- Sirbu Lavinia Gl.	- Lupu Adrian
- Soa Valentin	- POPA Constantin
- POPA GHEORGHE	- IONESCU GABRIEL
- Tincu MARIAN	- Dumitru Cristian
	- Mateescu Marius



RAPORT DE SPECIALITATE

la proiectul de hotărâre privind alocarea sumei de 40.000 lei din fondul de rezervă bugetară constituit în bugetul local, pentru sprijinirea unei persoane fizice aflate în situație de extremă dificultate

Pornind de la principiul solidarității, expres stipulat la art. 15 din Legea nr. 273/2006 privind finanțele publice locale, actualizată, consiliul local poate aproba ajutoare către persoane fizice aflate în situații de extremă dificultate, din fondul de rezervă bugetară constituit în bugetul local.

Prin prezenta hotărâre, se propune alocarea unei sume de bani pentru intr-ajutorarea copilului Andrei Dumitrescu.

Andrei Dumitrescu este un băiețel de clasa a III-a, elev la Liceul de Arte Ploiești ce suferă de „Osteosarcom telangiectatic de arc costal anterior III stg.”

Tumora malignă a osului, osteosarcomul este cea mai frecventă dintre tumorile osoase primitive (ele nu sunt formate prin metastaze pornite de la un alt cancer). În majoritatea cazurilor, osteosarcomul survine la copil și la adolescent.

Un osteosarcom se întinde destul de repede la țesuturile adiacente, distruge osul sănătos din apropiere. Osteosarcomul poate, de asemenea, să disemineze pe calea sangvină (metastaze pulmonare).

Tratament - Acesta constă în chimioterapie și în ablația chirurgicală a tumorii; ablația trebuie să fie cât mai mare posibil, dar încercându-se totuși conservarea celei mai mari părți a membrului atins cu scopul de a facilita punerea unei proteze articulare. Rezultatele operației sunt în mare măsură satisfacatoare.

În prezent, băiețelul se află în tratament citostatic neoadjuvant, urmând ca în viitorul apropiat să fie dus la o clinică din străinătate pentru o intervenție chirurgicală, ce necesită costuri foarte mari.

În data de 15.04.2009 a fost efectuată ancheta socială la domiciliul copilului, Ancheta nr. 3207/2009 fiind anexată la prezenta hotărâre.

În acest context, pentru a veni în sprijinul acestui copil, afectat de această boală gravă, propunem alocarea sumei de 40.000 lei.

Față de cele prezentate mai sus, propunem aprobarea proiectului de hotărâre alăturat.

Director

Administrația Serviciilor Sociale Comunitare

Doina Capuz

VIZAT

Director,

**Direcția Administrație Publică,
Juridic-Contencios
Luminița Gaborfi**

Director,

Direcția Economică

Nicoleta Crăciunoiu



15 APR. 2009

ANCHETA SOCIALA

I. INVESTIGATIE SOCIALA

In urma deplasarii in teren la data de 15-04-2009 la domnul(a) DUMITRESCU ANDREI NICOLAE cu domiciliul in Ploiesti, str. PETRARCA, nr. 14, bl. , sc. , ap. nascut(a) la data de 24-05-2000 in localitatea PLOIESTI, buletin de identitate / certificat de nastere seria NZ nr. 155254, cod numeric personal 5000524297277 eliberat de Primaria Mun.Ploiesti, care solicita ancheta sociala pentru ajutor financiar in vederea operatiei in strainatate

RELATII CU FAMILIA DE ORIGINE SI CU FAMILIA PROPRIE:

Descrierea familiei (nume / grad de rudenie / varsta, ocupatia)

Copilul Dumitrescu Andrei are varsta de 8 ani 11 luni.

Mama Dumitrescu Gilda Ileana are varsta de 37 ani si este incadrata economist la "S.C.Cablul Romanesc".

Tata Dumitrescu Ioan Catalin are varsta de 35 ani si este incadrat inginer la "S.C.Bau Elemente".

Fratele Petre Stefan are varsta de 12 ani si este elev in clasa a VI-a la Liceul de Arta.

Locuinta (forma de proprietate): Domnul (D-na) DUMITRESCU ANDREI NICOLAE in varsta de 8 ani locuieste:

a) ~~singur~~ b) impreuna cu parintii si fratele.

In locuinta (descrierea locuintei: casa / apartament; stat / particular, folosinta exclusiva / in comun, grad de confort, nr camere, dependinta, igiena, electricitate, etc.):

Familia Dumitrescu locuieste cu contract de inchiriere (nr.3440/28.10.2008 Biroul Notarial Puscasu Ion) intr-un imobil compus din 3 camere si dependinte cu acces la utilitati, bine mobilat si intretinut.

Starea materiala (situatia financiara / surse de venit, ajutoare familiale):



Mama Dumitrescu Gilda Ileana realizeaza lunar un venit in cuantum de 3000 ron.

Tatal Dumitrescu Ion Catalin realizeaza lunar un venit in cuantum de 4000 ron.

Copii beneficiaza de alocatia de stat.

Anamneza:

Problemele de sanatate au aparut in martie 2009.

Starea sanatatii:

Prezinta urmatorul diagnostic: OSTEOSARCOM TELANGIECTATIC DE ARC COSTAL ANTERIOR III STANG IN TRATAMENT CITOSTATIC NEOADJUVANT.

Situatia educativa / profesionala (studii, profesie, loc de munca)

Copilul Dumitrescu Andrei este elev in clasa a III-a la Liceul de Arta.

II. DIAGNOZA SOCIALA

Stare sanatate: Copilul Dumitrescu Andrei este programat pentru operatie la ISTITUTO ORTOPEDICO RIZZOLI din Bologna - Italia in data de 15.06.2009, operatie care va costa 28400 euro.

Igiena: Conditile igienico-sanitare sunt corespunzatoare.

Materiale: Situatie financiara este buna.

III. CONCLUZII

Avand in vedere situatia expusa propunem acordarea unei sume de bani din fondul de rezerva bugetara constituit in bugetul local al mun. Ploiesti.

Datele au fost furnizate de Dumitrescu Gilda Ileana si Ion Catalin, legitimat cu C.I. seria PH nr.444411 respectiv C.I. seria PH nr.605657.

DIRECTOR,
CAPUZ DOINA

SEF/SERVICIU,
PROT. PERS. AFLATE IN DIFICULTATE
TABIRCA BALUCA VALENTINA

INTOCMIT,

Stampa circulara a Municipality of Ploiesti, Romania, with a signature over it.

Signature of TABIRCA BALUCA VALENTINA

Signature of the official



Doamnă Director,

3204

15 APR. 2009

Subsemnatul Dumitrescu Ioan - Catalin, legitimat cu
ci PH/605657, domiciliat stabil in Ploiesti, str. Petruca 14,8
fara frume legale, din contract de inchiriere in str. Cerna 11,
va rog sa binevoiti acordarea dreptului de a avea
asigurare sociala pentru copilul meu Dumitrescu Andrei-
Nicolae, CNP 5000524297277, in vederea obtinerii unui
ajutor financiar pentru a-l opera la ISTITUTO
ORTOPEDICO RIZZOLI din Bologna, copilul fiind diagnosticat
cu osteosarcom Teloaplectatic de arc costal anterior III,
costul operatiei fiind estimat la 28400 € specificand ca
transportul si cazarea la noi se porta din seze propriu.

15.04.2009

Vă mulțumesc,

ROUMANIE

ROMANIA



CARTE
D'IDENTITE
SERIA PH NR 605657
CNP 1730906293123

Nume/Nom/Last name

DUMITRESCU

Prenume/Prenom/First name

IOAN-CATALIN

Prenume parinti/Noms des parents

NICOLAE

Loc nastere/Lieu de naissance

Mun. Ploiești Jud. Prahova

Domiciliu/Adresse/Address

Mun. Ploiești Jud. Prahova

Str. Petrarca nr.14

Emisa de/Delivree par/Issued by

SPCLEP Ploiești

03G6D

IDENTITY

PH NR 605657

CNP 1730906293123

Nume/Nom/Last name

DUMITRESCU

Prenume/Prenom/First name

IOAN-CATALIN

Prenume parinti/Noms des parents

NICOLAE

Loc nastere/Lieu de naissance

Mun. Ploiești Jud. Prahova

Domiciliu/Adresse/Address

Mun. Ploiești Jud. Prahova

Str. Petrarca nr.14

Emisa de/Delivree par/Issued by

SPCLEP Ploiești

Valabilitate/Validite/Validity

12.04.06-06.09.2016

589   PH

IDROUDUMITRESCU<<IOAN<CATALIN<<<<<<<

PH605657<91327309067M160906412931239





ROUMANIE ROMANIA ROMANIA

CARTE D'IDENTITE CARTE DE IDENTITATE IDENTITY CARD

SERIA PH NR 444411 33N5U

CNP 2710630293111

Nume/Nom/Last name DUMITRESCU

Prenume/Prenom/First name GILDA-ILEANA

Prenume parinti/Noms de famille EMILIAN

Sex/Sexe/Sex F

Loc nastere/Lieu de naissance Mun. Ploiesti Jud. Prahova

Domiciliu/Adresa/Address Mun. Ploiesti Jud. Prahova

Str. Petrarca nr.14

Emisa de/Delivree par/issued by Mun. Ploiesti

589   PH

Valabilitate/Validite/Validity 06.02.04-30.06.2014

IDROUDUMITRESCU<<GILDA<ILEANA<<<<<<<<

PH444411<41327106303F140630022931111



ROUMANIE

ROMANIA

ROMANIA

CERTIFICAT DE NASTERE

CERTIFICAT DE NAISSANCE / BIRTH CERTIFICATE

Seria NZ Nr. 155254

Série/Series No./Nomb

RIVIND COPILUL

Enfant/Enfant
ing the child

Cod Numeric Personal

Code personnel/Personal number

51000524294277

S A A L Z Z N N N N C

de familie

me

DUMITRESCU

le

at name

ANDREI-NICOLAE

Data nasterii

Date de naissance/Date of birth

Anul/Année/Year

Luna/Mois/Month

Ziua/Jour/Day

2000

mai

24

asterii

seance/

th

Localitatea/Localité/Place

Județul/Departement/County

PLOIEȘTI

PRAHOVA

RIVIND PARINȚII

/ Dates concernant les parents / Data concerning the parents

Numele de familie

Nom/Surname

DUMITRESCU

Prenumele

Prénom/First name

IOAN-CĂTĂLIN

Numele de familie

Nom/Surname

DUMITRESCU

Prenumele

Prénom/First name

GILDA-ILEANA

tere nr

ance no /

or nomb

it la

2140

din

de from

30 mai 2000

(ziua, luna, anul / day, month, year)

PLOIEȘTI

PRAHOVA

(Localitatea/Ambasada/Consulatul)

(Județul / Département / County)

(Localité/Ambassade/Consulat / Place/Embassy/Consulate)

ntions



PRIMĂRIA MUNICIPIULUI

PLOIEȘTI

Semnatura

Signature/Signat

Official stamp of the Municipality of Ploiești

Data

Date/Date

20000530

A A A L L Z Z

ssued by

Localitatea :Bucuresti
Unitatea sanitara: Institutul Oncologic
" Prof. dr. Alex. Trestioreanu"
Sectia Oncopediatrie



CERTIFICAT MEDICAL Nr. 72/ 08.04.20089

In baza referatului Dr. Milcu Roxana in calitate de medic curant

Se certifica de noi ca: DUMITRESCU ANDREI NICOLAE de sex M,
nascut in anul 2000 luna 05 ziua 24 cu domiciliul in Ploiesti,
str.Petrarca,nr.14,Prahova
CNP: 5000524297277
FO: 6293/2009

**Este suferind de: OSTEOSARCOM TELANGIECTATIC DE ARC
COSTAL ANTERIOR III STING- IN TRATAMENT CITOSTATIC
NEOADJUVANT**

S-a eliberat prezentul spre a-i servi la: Comisia de Expertiza si Triaj

Medic sef sectie

Medic curant

DR. DRAGOMIR MONICA

DR. MILCU ROXANA



DR. ROXANA MILCU
Medic primar oncolog
Cant. nr. 6490

**INSTITUTUL ONCOLOGIC
"PROF. DR. ALEX. TRESTIOREANU"**



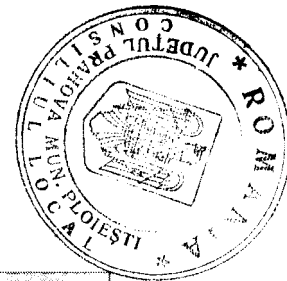

Sos. Fundeni, nr.252, sector 2, Bucuresti, cod 72425
Tel/Fax. (40212271545) E-mail: office@mail.iob.ro <http://www.iob.ro>

SECTIA ONCOPEDIATRIE

**BILET DE IESIRE DIN SPITAL
SCRISOARE CATRE MEDICUL DE FAMILIE**

Num: DUMITRESCU ANDREI
CNP : 5000524297277
Data nasterii : 24.05.2000
Domiciliu : Str Petrarca 14 Ploiesti jud Prahova
FO: 6293/2009
Perioada internarii: 3.04-08.04.2009
Grup sanguin: B III Rh:pozitiv

Diagnostic: Osteosarcom telangiectatic de arc costal anterior III sting - in tratament
citostatic neoadjuvant

Istoricul bolii: Debutul bolii in martie prin aparitia unei formatiuni tumorale
sesizata de copil si parinti ca o deformare a peretelui toracic antero- superior stinga

07.03-16.03.2009 internare in Spitalul M. CURIE – sectia chirurgie.

Dintre investigatiile efectuate cu aceasta ocazie mentionam:

CT torace (07.03.2009)- preoperator: formatiune tumorala ososa de arc costal III anterior
90/50/75 mm. contur relativ net cu extensie intratoracica pe o lungime de aprox. 60 mm
si adancime 30 mm. si invazie in muschii pectorali adiacenti.

In data de 11.03 se practica excizie partiala a tumorii.

Evaluarea CT la 3 saptamani postoperator (3.04.2009) constata reducerea in dimesiuni a
formatiunii tumorale predominant la nivelul versantului extern

Examen anatomopatologic:

59306-313 Dr Enculescu-osteosarcom telangectazic

Dr Pop Doina- osteosarcom telangectazic

Teste IHC:162943/02.04.2009 (Prof Dr Ardelean Carmen) sustin diagnosticul
de **osteosarcom telangiectatic** (ki67 pozitiv 25-30% in celulele tumorale;ACT pozitiv in
vase,negative in celulele tumorale;desmin negativ CD68 pozitiv in celulele gigante,O-
PONTIN pozitiv in celulele tumorale)

Din data de 5.04. 2009 este preluat in tratament de sectia Oncopediatrie a
Institutului Oncologic Bucuresti.

Examen clinic la internare: fara modificari pe aparate si sisteme. G= 35 kg, T=125 cm,
SC=1,02 m²

Ex local: deformarea regiunii toracice anterioare stg. prin formatiune tumorală osoasă la dimensiuni 9/10 cm, discret dureroasă la palpare fără semne inflamatorii asociate; cicatrice postoperatorie vindecată



Investigații efectuate la internarea actuală:

Hb= 11,5g/dl (N=12-14g/dl)
NT= 455000/mm³
NL=5660 /mm³
VSH= 25mm/l ora
AST=20 U/l (N=2-40 U/l)
ALT= 24U/l (N=5-65U/l)
GGT= U/l (N=5-85U/l)
ALP=2585 U/l (N=50-136U/l)
LDH=226 U/l (N=100-190U/l)
BUN=27 mg/dl
Crea= 0,5mg/dl
URCA= 3,6mg/dl (n=2,6-7,2mg/dl)
Coagulograma: TP= ", AP= %, INR= ", APTT= ", fibrinogen= mg/dl
Imunograma: IgG= mg/dl (N= 700-1600), IgA= mg/dl (N= 70-400), IgM=mg/dl (N=40-180), C3= mg/dl (N= 10-40), C4= (N=)
Test HIV 1/2=negativ

Ex. sumar de urina: densitate 1015, ph= 8,5, glucoza și albumina absente, urobilinogen normal. Sediment urinar: epitelii plate, leucocite și hematii rare; frecvent fosfat amoniac-magnezian.

Ecografie abdominală: în limite normale

Radiografie pulmonară: în lucru

Tratament:

Se inițiază tratament citostatic neoadjuvant conform protocolului EURAMOS.

În intervalul **05.04.2009-08.04.2009** s-a administrat prima cură de chimioterapie, de tip

AP: Doxorubicin : 75mg/m²/serie (37,5mg/m²/zi), ziua 1-2

Cisplatin : 120mg/m²/serie (40mg/m²/24 ore) ziua 1-3

Tratamentul a fost bine tolerat fără efecte secundare și toxicități acute.

Recomandări:

1. Regim alimentar de crutare hepatică.
2. Evita contactul cu persoane bolnave și frecventarea locurilor aglomerate în perioada de leucopenie (NL<2500/mm³).
3. Monitorizarea tratamentului suportiv și de întreținere de către medicul oncolog din teritoriu.
4. Hemograma de control în data de 10.04.2009.
5. Va fi luat în evidență centrul oncologic teritorial și a medicului de familie
6. Revine pentru control și tratament în data de 27.04.2009

08.04.2009

Medic curant:
Dr. Roxana Milcu

[Signature of Dr. Roxana Milcu]
Roxana Milcu

Medic șef de secție
Conf. Dr. Monica Dragomir

[Signature of Conf. Dr. Monica Dragomir]
Conf. Dr. Monica Dragomir
medic oncolog medical
oncohematolog
196848



Schema tratament cistostatic



ANTONI W 09 09 1991



A UR103

URO/Kinderbelegstat.178
Pat. Zl: 201-20311/08/004785



Splaiul Independenței 99-101, Sector 5,
050086 București, ROMANIA
Tel/Fax: +40-21-318.27.34
E-mail: cdian_vbabes@yahoo.com

MINISTERUL SANATATII
INSTITUTUL NATIONAL DE CERCETARE-
DEZVOLTARE IN DOMENIUL PATOLOGIEI SI
STINTELOR BIOMEDICALE
"VICTOR BABES"

www.vbabes.ro

acreditat pentru
ANALIZE MEDICALE



SR EN ISO 15189:2007
CERTIFICAT DE ACREDITARE
nr. LM 156/2009



BULETIN ANALIZA

Numar inregistrare 162943

Data intrare 27/03/2009

Nume si prenume DUMITRESCU ANDREI

Varsta 8 Sex M

Adresa PLOIESTI, PRAHOVA

Telefon 0729988667

Unitatea sanitara SP MARIE CURIE

Diagnostic trimitere tumora perete toracic - osteosarcom telangiectatic - IHC

RECOMANDARE EXAMENE

- ☒ Histopatologic ☒ Imunohistochimic ☐ Citopatologic
☐ Coloratii speciale ☐ Biologie moleculara ☐ FISH
☐ CISH
☐ PCR

REZULTATE

Bloc - 59309

Histopatologic Fragment tumoral cu aspect histologic de osteosarcom conventional.

Imunohistochimic Ki67 pozitiv 25-30% in celule tumorale; ACT pozitiv in vase, negativ in celule tumorale; Desm negativ; CD68 pozitiv in celule gigante; O-PONTIN pozitiv in celule tumorale

Concluzii Testele IHC sustin diagnosticul HP.

M.A.P. R.C. DR FLORINA VASILESCU

M.A.P. Consultant

M.A.P Coordonator

PROF DR CARMEN ARDELEANU

Data eliberare

02 APR 2009

Data redactare

02/04/2009

Carmen Ardeleanu
CARMEN ARDELEANU
Specialist: medicina
Medicina legala: patolog
Cristina 352075



SPITALUL CLINIC DE ORTOPEDIE-TRAUMATOLOGIE
SI TBC OSTEOARTICULAR "FOISOR" - BUCURESTI

Bd. Ferdinand nr 35, sect. 2
tel. +40 21 252 00 57; fax +40 21 252 13 87
web location: <http://www.foisor.ro> e-mail: orto@foisor.ro



Buletin histopatologic Nr

2009 luna 03 ziua 30

Nume Dumitrescu Prenume Andrei Virsta 8 ani

CNP

FO:

Trimis de: Dr Enculescu

Diagnostic clinic : tumora perete toracic

Examenul cerut: consult

Material patologic: lame HIE nr.59309/13

Descriere microscopica:

Tesut tumoral cu aspecte histopatologice de osteosarcom telangiectatic

Dr. Doina Mihaela POP
medic primar anatomopatolog
Doctor in medicina
COD 160304

Medic anatomopatolog
Dr. Doina M. Pop

INSTITUTUL

VICTOR



Județul

Localitatea

Unitatea sanitară

S. C. H. S. Cune

BULETIN DE ANALIZE MEDICALE NR.

1999 luna 03 ziua 12

Numele

SUMITRESCU

Prenumele

ANDREI

Sexul M / F; Vârsta

50 ani

Domiciliul: județul

localitatea

str.

nr.

Trimis de:

Produsul biologic/ examenul solicitat:

Tumoră perete toracic

+ nefazient tumor cu

DN

REZULTATUL

(analizei, determinării, investigației, explorării funcționale)

Osteosarcom telangiectatic

Se recomandă: hist. de înț

Dr. Chirita
Medic
Cod 488024

Numele și prenumele bolnavului SUPIN MESA ANDREI
Vârsta 60 ANI Secția (clinica) CARD
Nr. foi de observație diagnostic clinic HTENZIAR CO3 CARD
Examenul efectuat CT TORACE TIA ALL
Rezultatul examenului

Comparația cu exam. 27 din data de 07.03.19
Se regăsește practica turnată
de la unelul peșterii toate masele stânc
cu stânc. actuale ale: P, b, m, b, i, m, b, b, m
în aspect neobișnuit al cunoscutele
și raporturilor cu planurile adiacente
fără surse de înălțare și pândire
Concluzii:
Măsură adiacentă.

Concluzii:

[illegible]

Data

03.05.2009

Medic

DR. BARBU ELENA
medic specialist
radiologic - imaging medical
cod: 648301

Spitalul Clinic de Urgență
pentru copii
«M.S. Curie»



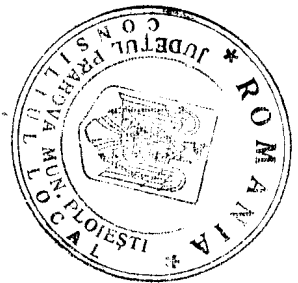

PROTOCOL AL EXAMENULUI COMPUTER TOMOGRAF

Numele și prenumele bolnavului DUMITRESCU ANDREI

Vârsta 14 ani Secția (clinică)

Nr. foi de observație diagnostic clinic

Examenul efectuat CT torace mediu în cu subitație de contrast

Rezultatul examenului Formațiune tumorală voluminoasă cu dimensiuni max. de 90/50/45 mm situată la nivelul peretelui toracic lateral în anterior de partea stângă între coasta a 9-a și a 10-a pe care le-a penetrat la nivelul ariilor mijlocii, coasta a 10-a fiind fracturată liberându-se doar la nivelul ariilor posterioare.

Formațiunea descrisă are contur relativ net, edemă intratoracică pe o lungime de ~ 60 mm în adâncime de aprox 30 mm în imagine în mușchi pectorali adiacenți; structura este intern necrotică cu producție de chisturi multiple în arii de necroză periferice prezente vascularizația valorizată pe ct la nivelul peretelui ariilor.

Infiltat pleural în regiunea la nivelul segmentului anterior al lobului superior stg, în adiacența formațiunii.
Concluzii: Infecție plurală cu mănă la nivel pleural stâng.

Fără adăugări mediastinale cu caracter patologic.
Fără alte leziuni observate la nivelul segmentelor observate.

Concluzii: Formațiune tumorală observată de care codat în anterior.

Data 7.03.09

Med. TRINĂ GONĂTESCU
medic specialist
radiologie imagistică medicală
cod 02096

AC2121*
DUMITRESCU ANDREI N.
07/03/2009 20:58
CHIRURGIE PEDIATRICĂ

AC2413*
DUMITRESCU ANDREI N.
10/03/2009 12:03
CHIRURGIE PEDIATRICĂ

AD 42
0019933
1001

Nr. înregistrare: 6000124345
CNP: 6000124345
Intocmit de: 1001
parafa: 1001



FOAIE DE OBSERVAȚIE CLINICĂ CHIRURGIE PEDIATRICĂ

NUMELE LUTAIȚESCU PRENUMELE Andreea Sex F
Data nașterii: zi 27 lună 05 an 2005
Domiciliul legal: județul 77 Localitatea Reișt
Sect. ☐ Mediul U/R ☐ Str. Petrușca Nr. 14
Reședința: județul ☐ Localitatea ☐
Sect. ☐ Mediul U/R ☐ Str. ☐ Nr. ☐
Cetățenie: Român ☐ Străin ☐
Greutatea la naștere (nou născuți) ☐
Mama (nume, stare civilă, ocupație, loc de muncă): Anda Heaua
Tata (nume, stare civilă, ocupație, loc de muncă): Dan Cătălin
Ocupația ☐
Locul de muncă ☐
Grup sanguin: A/B/AB/O; Rh +/-
Alergic la: Nu
Data internării: ora 130
zi 07 lună 03 an 2009
Data externării: ora ☐
zi 16 lună 03 an 2009
Nr. zile spitalizare ☐
Nr. zile c.m. la externare ☐

Nivel de instruire: fără studii (1); cîlu primar (2); cîlu gimnazial (3); școală profesională (4); liceu (5); școală postliceală (6); studii superioare de scurtă durată (7); studii superioare (8); nespécificat (9) ☐
C.I. / B.I. seria ☐ Nr. ☐ Certificat naștere (copil) seria ☐ Nr. ☐
Statut asigurat: Asigurat CNAS ☐ Asigurare voluntară ☐ Neasigurat ☐
Tip asig. CNAS: Obligatorie CAS ☐ Facultativă CAS ☐ Eurocard ☐ Acord internațional ☐
Categ. asig. CNAS: salariat (1); coasig. (2); pensionar (3); copil < 18 ani (4); elev/ucenic/student 18-26 ani (5); gravidă (6); veteran (7); revoluționar (8); handicapat (9); PNS (10); ajutor social (11); somaj (12); alte (13) ☐
Tipul internării: urgență (1); trimis. MF (2); trimis. ambulatoriu (3); transfer interspit. (4); la cerere (5); alte (9) ☐
Criteriul de internare: urgență (1); diagnostic (2); tratament (3); nedeplasabil (4); epidemiologic (5); medic șef (6) ☐
Diagnosticul de trimitere: ☐

Diagnosticul la internare: Tumora perete toracic stg
Semnătura și parafa medicului Andreea Lutaițescu

Diagnosticul la 72 de ore: ☐
Diagnosticul principal la externare: TUMORA PERETE TORACIC STG
OSTEISARCOM COSTAL
Diagnostic secundare la externare (complicații / comorbidități): ☐

1. ☐
2. ☐
3. ☐
4. ☐
5. ☐
6. ☐

Semnătura și parafa medicului șef Andreea Lutaițescu

Semnătura și parafa medicului curant Andreea Lutaițescu

Intervenția chirurgicală principală:

2
3/205-00
Prostatectomie transuretrală
5000-00; 30075-01



Consimțământul pentru intervenție:

Echipa operatorie: medic operator principal
medic operator II medic ATI
medic operator III asistent / ă

Data intervenției chirurgicale: zi 17 lună 05 an 2004

Intervenții chirurgicale concomitente (cu cea principală):

1.

Echipa operatorie: medic operator principal
medic operator II medic ATI
medic operator III asistent / ă

2.

Echipa operatorie: medic operator principal
medic operator II medic ATI
medic operator III asistent / ă

Alte intervenții chirurgicale:

1.

Echipa operatorie: medic operator principal
medic operator II medic ATI
medic operator III asistent / ă

Data intervenției chirurgicale: zi 17 lună 05 an 2004

2.

Echipa operatorie: medic operator principal
medic operator II medic ATI
medic operator III asistent / ă

Data intervenției chirurgicale: zi 17 lună 05 an 2004

Examen citologic

Examen extemporaneu

Examen histopatologic (biopsie - piesă operatorie)

Transfer între secțiile spitalului:

Secția	Data intrării (cu ora)	Data ieșirii (cu ora)	Nr. zile spital

Starea la externare: vindecat (1); ameliorat (2); staționar (3); agravat (4); decedat (5)

Tipul externării: externat (1); externat la cerere (2); transferat interspitalicesc (3); decedat (4)

Deces: intraoperator (1); postoperator: 0 - 23 ore (2); 24 - 47 ore (3); > 48 ore (4)



SCURTĂ OBSERVAȚIE LA INTERNARE

MOTIVÉLE INTERNĂRII

ISTORICUL BOLII ACTUALE

Comil în vârstă de 9 ani se
suferă de ft. oporțio. buclă
nu s-a formată în general
la nivelul feței, țesut
și se prezintă ca o mase
formată în ureche.

$\Delta P = 17$

Медо ст

$Q_v = 3400 \text{ g}$ (ор. сев.) $\eta = 1$
масса (= 38)

imunizări

locul de muncă

EXAMEN OBIECTIV

Stare generală

TV
CUNO

Tale

Greutate

Stare de nutritie

RECEIVED

Stare de conștientă

Species

Werner Electric

regumante

several clouds

Aucoase

-anere

Integer

Result conjunctiv-adipos

blue represent

3 angioni linfatici

~~вспомогательный~~ с ~~не~~ ~~исполнителями~~

Auschi

NT NW

sistem osteoarticular.

Shiloh

APARAT RESPIRATOR

torace normal capsa normal
rM bilateral foră balneii

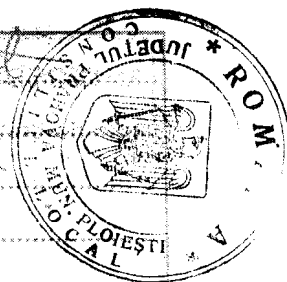

APARAT CARDIO-VASCULAR

chiric normal

APARAT DIGESTIV

Hidareu normal vedere normal
foră x-mie de pitavie-pitavie

FICAT, CĂI BILIARE

zi optimă normală

APARAT URO-GENITAL

loje ovale libere
normală
normală fiziologică

SISTEM NERVOS, ENDOCRIN, ORGANE DE SIMT

ROI

OTS

EXAMEN LOCAL



La nivelul feelei terose
pute s. VC 11 - 14 de acuitate
o formă de terose mai cu
9/5 3, 5-4cm, apoi din nou la
pâze, unde s. p. de p. de p.
profunde, p. de p. de p. de p.
P. de p. de p. de p. de p.

EXAMEN DE SPECIALITATE



Cicatrice B.C.G. _____ I.D.R. la P.P.D. _____

Anul		Luna		Zile de boală		7	8	9	10
R. 100	P. 160	T. 40°							
80	140	39°							
60	120	38°							
40°	100	37°							
20°	80	36°							
PERIMETRE:		grame / kg							
Cefalic		00							
Toracic		00							
Abdominal		00							
Indice		00							
Ponderal		00							
Lungimea		00							
		00							
• vărsături		ALIMENTAȚIA (APORTUL)							
		900 g							
INDICAREA SCAUNELOR		800							
		700							
		600							
I = normal		500							
		400							
/ = semi-consis.		300							
		200							
= apos		100							
Z = grunjos		Valoarea calorigenă							
X = mucos		Vărsături							
S = sânge		Scaune							
		Diureză							
		Alte pierderi							

INDICAȚIA OPERATORIE / CONȘIMȚĂMÂNTUL FAMILIEI:



INDICAȚIA DE ANESTEZIE

sunt de acord cu operația și anestezia

Dr. Elena Dumitrescu
[Signature]

PROTOCOL OPERATOR 442 / 11.03.2008

Dr. Cucoran B. Iecheli i B. Iecheli M
 AB-101: Dr. Bolanț

op: Excizia tumorii: parafidă

Reacție transverală pe relieful tumorii.
 Se potrivește pe spatule un. pectoral
 de unde se observă un tumor
 voluminos. Se procedează extirparea
 parafidă a tumorii și se fac
 p. examen u.p. Repetarea pectoral
 toracic pe pectori. Copierea.

Semnătura și parafa medicului

Judecătoarea IP. Penanțent.



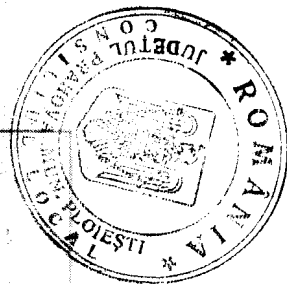

EXAMEN ANATOMO-PATOLOGIC

CONTROL CLINIC ONCOLOGIC

Formațiune tumorală parte
truncal stg. extremitate (partea)
Sarcom Ewing - R2477.
Se recomandă biopsie
efectuare L.D.H.

Dr. CRISTIAN SCURTU
medic primar oncolog
31.12.2009

EPICRIZA ȘI RECOMANDĂRI

Opil în vârstă de 8 ani se prezintă
pt. durere bruscă a unei membre la
nivelul feței femur stg., fără
marc traumatică în antecedente și
fără semne de refluxare locală.
Se practică excizie parțială a tumoarei.
Evoluție postoperatorie cu necroză
Rabutul a extenuat cu
1. opus ipso-dielectic

Dr. Ene Stănilă
medic rezident
chirurgie pediatrică

Se recomandă control în 10 zile
rezultatul ex. A.P.

- CT. 4574527 3001 ft. 1 row



0272-1111

16.03.09 : - Saw 7 P.

T: 1245 au.

Gr-371 k

$\sim G_H = 3700$ $L_H = 52 \text{ au}$
copper metal (ch copper)
met / 100

- 16 "ingress" area marked

al 3 au - va frat

5. total gross

Bureau of the
Bureau of the

Manila : 149 /

T-20 156/au

By 10 days take
the horse back

Hydrochloric acid

Hypozentablen

Ray ~~John~~ V. O. Gawn

Dr. DUMITRIU NICULINA
medic primar endocrinologie
cod 361724

11.03

A. 20

2 Oxacilins, 28

500 mg / 6h

3. *Metabolism*

85/12h

4. Refolpan, 50ml / 8h

12.03

1. Re. 2, 3, 4.

13.03-15.03

4. Rc-2.3.4

EPICRIZA ȘI RECOMANDĂRI



12.03.

stare generală bună
 Afecți. Uzele de urechi
 localizate și însoțite
 periferice. Tumorile
 acute.

13.03

stare generală bună
 Afecți. Uzele de urechi
 localizate, fără de urechi
 tumorile acute.

14.03

clasic de urechi.

15.03

stare generală bună
 Afecți. Afecți. de urechi
 Tumorile de urechi. Kafe op.
 acute, acute.

16.03

Extenuare

Semnătura și parafă medicului.



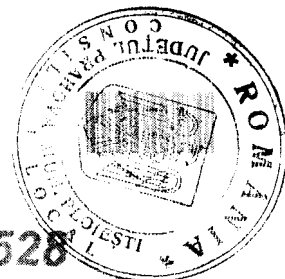

Buletin de analize medicale nr. 448528

Data recoltării, efectuării: 11.03.2009 12:12:56

Data eliberării: 11.03.2009 14:15:00

Medic	Spital	Punct de recoltare	Spital
BALAMAT STEFANIA	CLUJ		

Cod pacient	Nume pacient	Prenume pacient	Sex	Data naștere
455741	DUMITRESCU	ANDREI	M	24.05.2000

Produs de analizat	Recepție	Opinii și interpretări	Diagnostic
Sange			

REZULTATE			
RBC: 4.28	4 - 5.2 *10 ⁶ /mm ³	PLT: 150	150 - 450 mm ³
HGB: 11.6	10.7 - 14.7 g/dl	PDW: 17.0	12 - 16.5 fL
HCT: 32.8	33 - 45 %	PCT: 0.46	0.16 - 0.47 %
MCV: 76.7	73 - 88 fL	MPV: 8.7	7.4 - 10.4 fL
MCH: 27.0	24 - 30 pg		
MCHC: 35.2	32 - 36 g/dl		
RDW: 11.2	11.5 - 14.5 %		
WBC: 21.50	4.8 - 10.8 *10 ³ /mm ³	GR:	
NE: 13.30	1.77 - 7.02 *10 ³ /mm ³	NE%: 75.5	37 - 65 %
EO: 0.00	0.09 - 0.43 *10 ³ /mm ³	EO%: 2.34	2 - 4 %
BA: 0.00	0.0 - 0.10 *10 ³ /mm ³	BA%: 0.59	0 - 1 %
LY: 3.80	1.29 - 5.40 *10 ³ /mm ³	LY%: 17.6	27 - 37 %
MO: 0.00	0.09 - 0.86 *10 ³ /mm ³	MO%: 4.41	2 - 8 %

Lucrat de: Dr. Luiza Burtica, Dr. Stana Cheptanaru, Dr. Crina Cluluvica, Dr. Della Gheorghita

Verificat de șef laborator: Dr. Luiza Burtica

Cluj
Dr. LUTĂ CARMEN
MEDIC PRIMAR



Buletin de analize medicale nr. 451399

Data recoltarii, efectuării: 07.03.2009 11:10:57

Data eliberării: 07.03.2009 13:27:56

Medic	Policlinica - Sectie	Punct de recoltare - Spital
ONCESCU IOAN	Chirurgie 1	

Cod pacient	Nume pacient	Prenume pacient	Sex	Data nastere
454821	DUMITRESCU	ANDREI NICOLAE	M	24.05.2000

Produs de analizat	Receptie	Opinii si interpretari	Diagnostic
Sange Ser Plasma I/9 citratata			

R ☒ Hemoleucograma

RBC: 4.92	4 - 5.2 *10 ⁶ /mm ³	PLT: 397	150 - 450 mm ³	WBC: 7.82	4.8 - 10.8 *10 ³ /mm ³	GR%:	
HGB: 12.8	10.7 - 14.7 g/dl	PDW: 10.8	12 - 16.5 fL	GR:		NE%:	51.3 37 - 65 %
HCT: 37.5	33 - 45 %	PCT: 0.18	0.18 - 0.47 %	NE: 4.01	1.77 - 7.02 *10 ³ /mm ³	EO%:	7.2 2 - 5 %
MCV: 76.4	73 - 86 fL	MPV: 10.6	7.4 - 10.4 fL	EO: 0.56	0.09 - 0.43 *10 ³ /mm ³	BA%:	0.6 0.0 - 1.0 %
MCH: 26.0	24 - 30 pg			BA: 0.05	0.0 - 0.10 *10 ³ /mm ³	LY%:	33.0 27 - 62 %
MCHC: 34.0	32 - 36 g/dl			LY: 2.58	1.29 - 5.40 *10 ³ /mm ³	MO%:	7.9 2 - 5 %
RDW: 14.0	11.5 - 14.5 %			MO: 0.62	0.09 - 0.86 *10 ³ /mm ³		

Lucrat de: Dr. Luiza Burtica, Dr. Stana Cheptanaru, Dr. Crina Ciuluvica, Dr. Delia Gheorghita

Biochimie

R Test	Rezultat	Interval de referinta	Metoda
☒ ASLO cantitativ	78.6	< 240 UI/ml	Chimie urina
☒ TGP	10	< 39 U/L	Chimie urina
☒ TGO	20	< 51 U/L	Chimie urina
☒ Creatinina serica	0.58	< 1.30 mg/dl	Chimie urina
☒ Glucoza serica	93	60 - 105 mg/dl	Chimie urina
☒ Uree serica	25	< 44 mg/dl	Chimie urina
☒ CRP cantitativ	9.4	< 5 mg/l	Chimie urina

Lucrat de: Bioch. Venera Stoica, Biol Elena Sotropa, Chim. Sanziana Filimon, Bioch. Ionela Mustaciosu

Coagulare

R Test	Time(s)	%	INR	MG/DL	Time(s)	%	INR	MG/DL	Metoda
☒ APTT	28.2				22.1 - 33.8 s				
☒ PT	11.6	102.8	1.10						
☒ Fibrinogen				347.9				180 - 420 mg/dl	

Lucrat de: Dr. Crina Ciuluvica, Dr. Delia Gheorghita

Hematologie

R Test	Rezultat	Interval de referinta	Metoda
☒ VSH	16 mm/1h 28 mm/2h	< 15 mm/h	

Lucrat de: Dr. Luiza Burtica, Dr. Stana Cheptanaru, Dr. Crina Ciuluvica, Dr. Delia Gheorghita

Verificat de sef laborator: Dr. Luiza Burtica

Pagina: 1/1

Data si ora tiparii: 07.03.2009 13:27:57

☒ Analize acreditate RENAR

Se interzice reproducerea buletinului de analize in alte scopuri decat cel pentru care a fost eliberat, sau reproducerea partiala a acestuia fara acordul scris al laboratorului care a efectuat analiza. Rezultatele buletinului de analize se refera numai la probele supuse analizei.

P-01-PG-19



Buletin de analize medicale nr. 451764

Data recoltării, efectuării: 10.03.2009 17:14:08

Data eliberării: 10.03.2009 22:13

Medic	Policlinica - Secție	Punct de recoltare - Sp
ONCESCU IOAN	Chirurgie 1	

Cod pacient	Nume pacient	Prenume pacient	Sex	Data nast
455469	DUMITRESCU	ANDREI NICOLAE	M	24.05.20

Produs de analizat	Receptie	Opinii si interpretari	Diagnostic
Ser	BIOCHIMIE: SER LACTESCENT		

Biochimie	
-----------	--

R Test	Rezultat	Interval de referinta	Metoda
☒ LDH	323.51	nou-nascuti:225-600 U/L, 2-15 ani:120-300 U/L >15ani : 135-225 U/L	Chimie umeda

Lucrat de: Bioch. Venera Stoica, Biol Elena Sotropa, Chim. Sanziana Filimon, Bioch. Ionela Mustaciosu

Verificat de sef laborator: Dr. Luiza Burtica

DR. LUIZA BURTICA
BIOLOG
3270



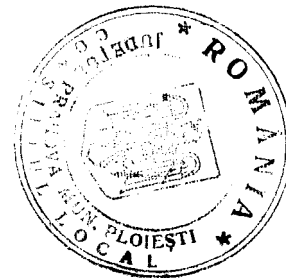

CONSILIUL LOCAL AL MUNICIPIULUI PLOIEȘTI
COMISIA DE SPECIALITATE NR. 2

**COMISIA PENTRU VALORIFICAREA PATRIMONIULUI, SERVICII CĂTRE
POPULAȚIE, COMERȚ, TURISM, AGRICULTURĂ ȘI PROMOVARE OPERAȚIUNI
COMERCIALE**

R A P O R T

Comisia a luat în discuții proiectul de hotărâre privind alocarea sumei de 40.000 lei din fondul de rezerva bugetara constituit in bugetul local pentru sprijinirea unei persoane fizice aflate in situatie de extrema dificultate

și a emis:

Aviz FAVORABIL.

PREȘEDINTE,
Mateescu Radu

SECRETAR,
Stanciu Marilena

Data: 16.04.2007



CONSILIUL LOCAL AL MUNICIPIULUI PLOIEȘTI
COMISIA DE SPECIALITATE NR. 5

**COMISIA PENTRU PROTECȚIE ȘI ASISTENȚĂ SOCIALĂ, ORDINE PUBLICĂ,
RESPECTAREA DREPTURILOR ȘI LIBERTĂȚILOR CETĂȚENEȘTI, PETIȚII ȘI
RECLAMAȚII**

R A P O R T

Comisia a luat în discuții proiectul de hotărâre privind alocarea sumei de 40.000 lei din fondul de rezerva bugetara constituit in bugetul local pentru sprijinirea unei persoane fizice aflate in situatie de extrema dificultate

și a emis:

AVIZ FAVORABIL

PREȘEDINTE,
Nicolescu Sava Mihai

SECRETAR,
Marcu Valentin

Data: 16.04.2009